

PROVA SCRITTA N.1

Descrivi il protocollo riabilitativo dopo ricostruzione artroscopica della cuffia dei rotatori, dell' articolazione gleno-omerale, ed i fattori che più lo modificano

PM

M



NON ESTRATTA
Campari

PROVA SCRITTA N. 2

Descrivi il protocollo riabilitativo dopo artroprotesi di spalla ed i fattori che più lo modificano.

M



D

NON ESTRATTA

Camporini

PROVA SCRITTA N. 3

Descrivi il protocollo riabilitativo della sindrome da conflitto sub-acromiale della spalla ed i fattori che più lo modificano.

pi



A

ESTRATTA

Campes

PROVA PRATICA N. 1

Uomo di 62 anni, in buona salute generale, fumatore, da alcune settimane lamenta zoppia per dolore in carico, soprattutto nel superare dislivelli in discesa, all' anca, scarso beneficio da terapia con FANS. Queste immagini che ipotesi diagnostica le suggeriscono? Quale lato è affetto?

NON ESTRATTA





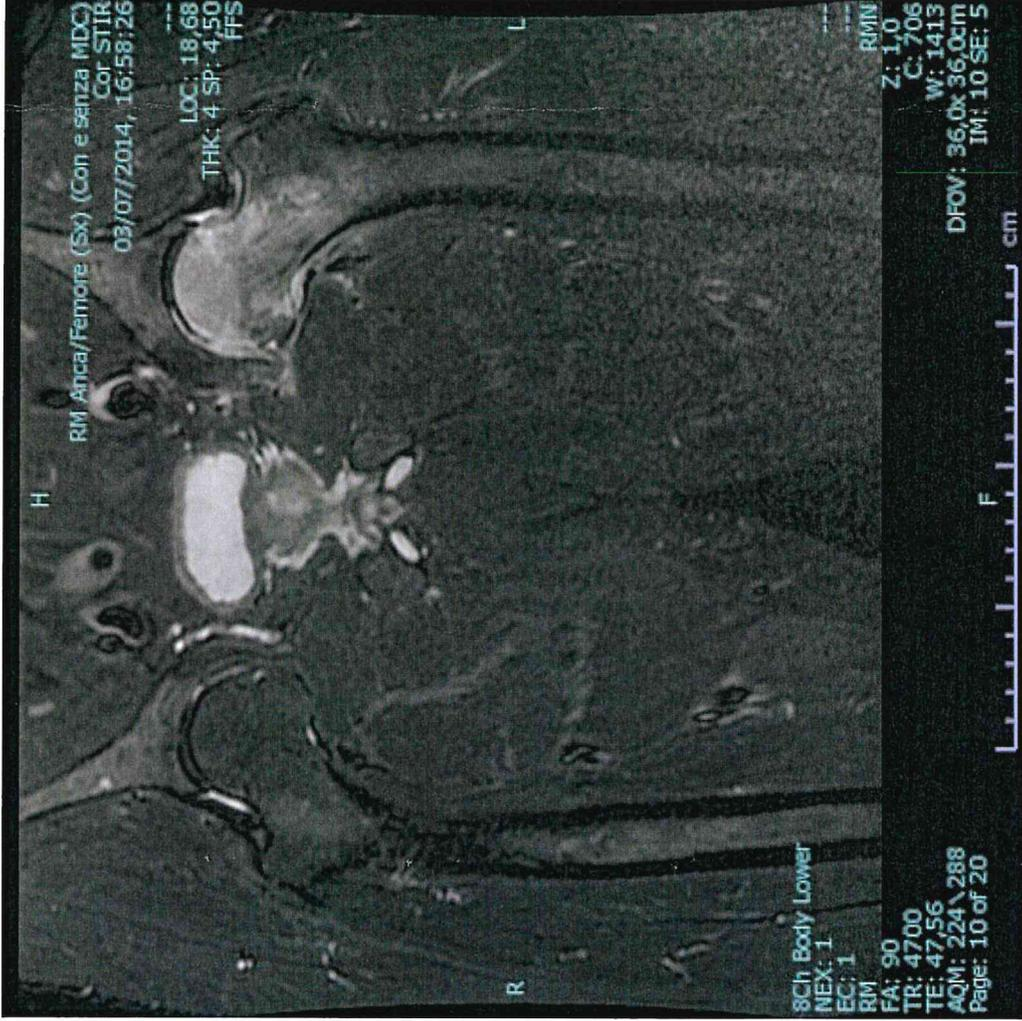

PROVA PRATICA 1



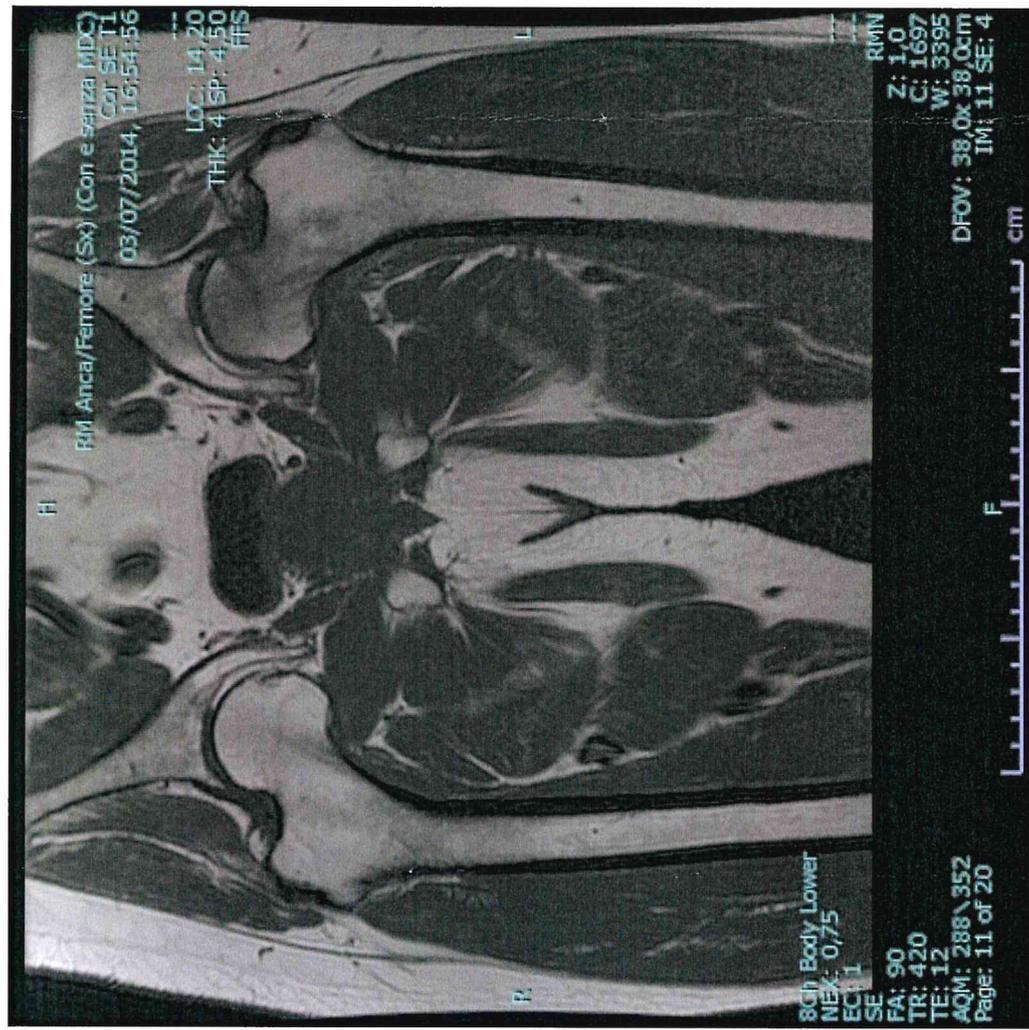

PROVA PRATICA N. 2

Uomo di 42 anni, in buone condizioni generali, non fuma, con pregresso abuso di alcool, da circa 2 mesi lamenta dolore in carico all' anca, esacerbato dal superamento di dislivelli, scarso beneficio da terapia con FANS. Queste immagini che ipotesi diagnostica le suggeriscono? Quale lato è affetto?



A handwritten signature in black ink, appearing to be "M".

A handwritten signature in blue ink, appearing to be "A".

A handwritten signature in black ink, appearing to be "P".

ESTRATTA

A large, stylized handwritten signature in black ink.

PROVA PRÁTICA 2



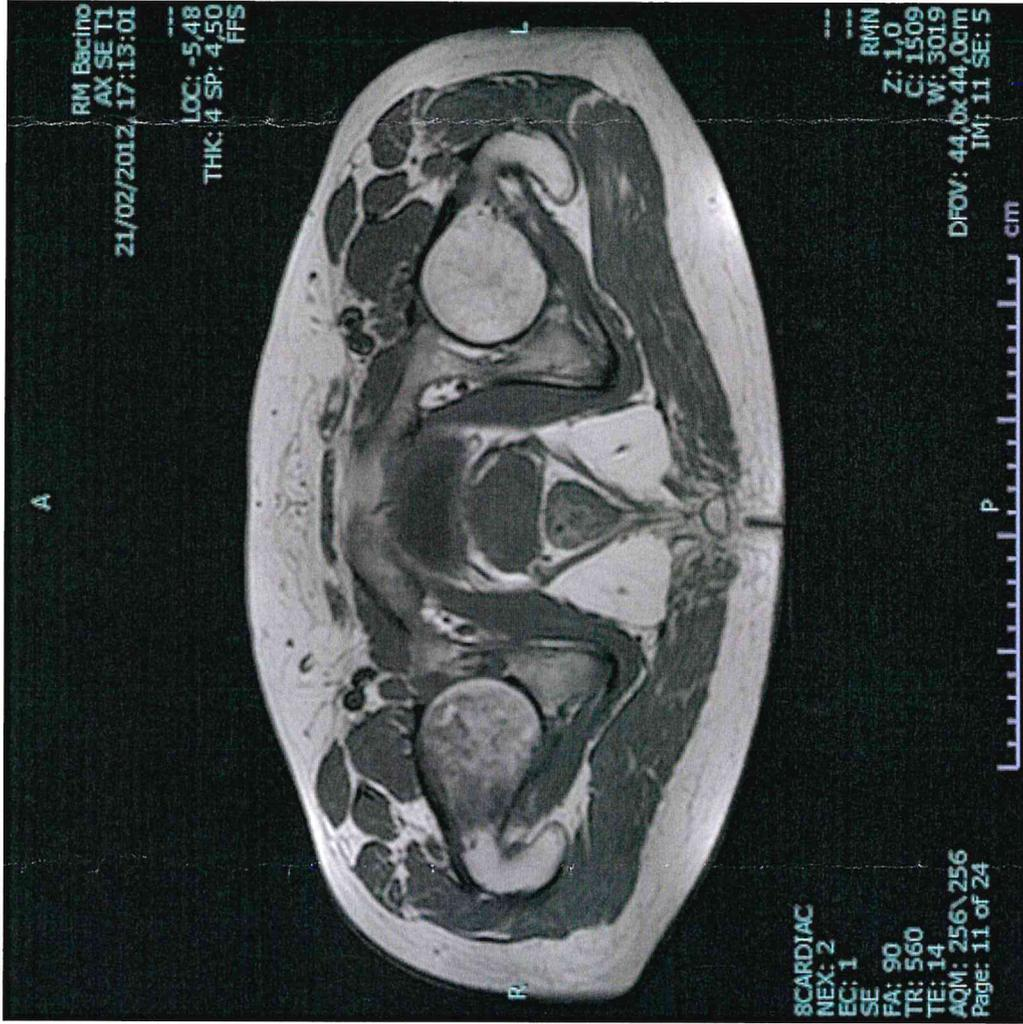

PROVA PRACTICA 2



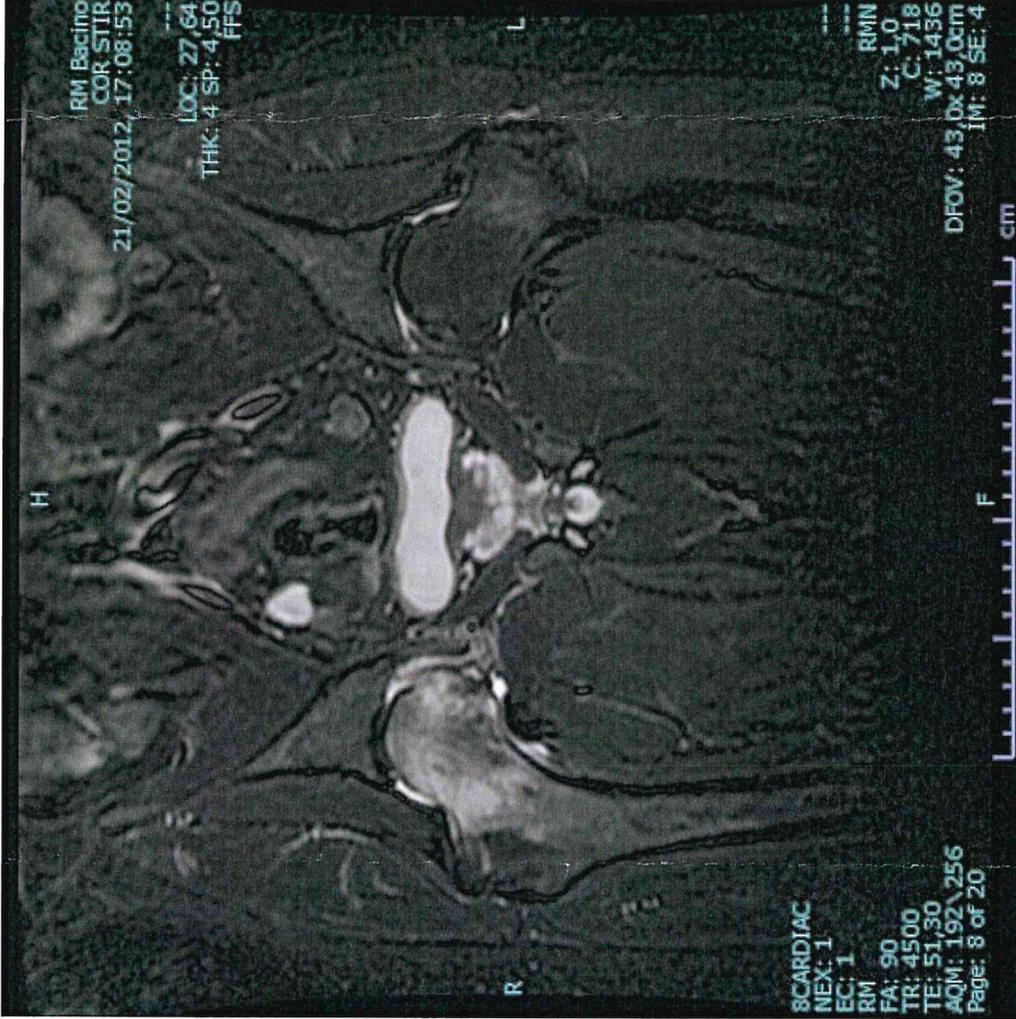

PROVA PRATICA N. 3

Uomo di 53 anni, sportivo, da circa sei mesi lamenta dolore in carico all' anca, soprattutto nel cammino prolungato e nell' atto sportivo. Beneficio con FANS ma il disturbo perdura. Queste immagini che ipotesi diagnostica le suggeriscono? Quale lato è affetto?

A handwritten signature in blue ink, consisting of a stylized "SA" followed by "MC".

NON ESTRAVA

A large, stylized handwritten signature in black ink, possibly reading "Rosa".

RevA PRACA 3



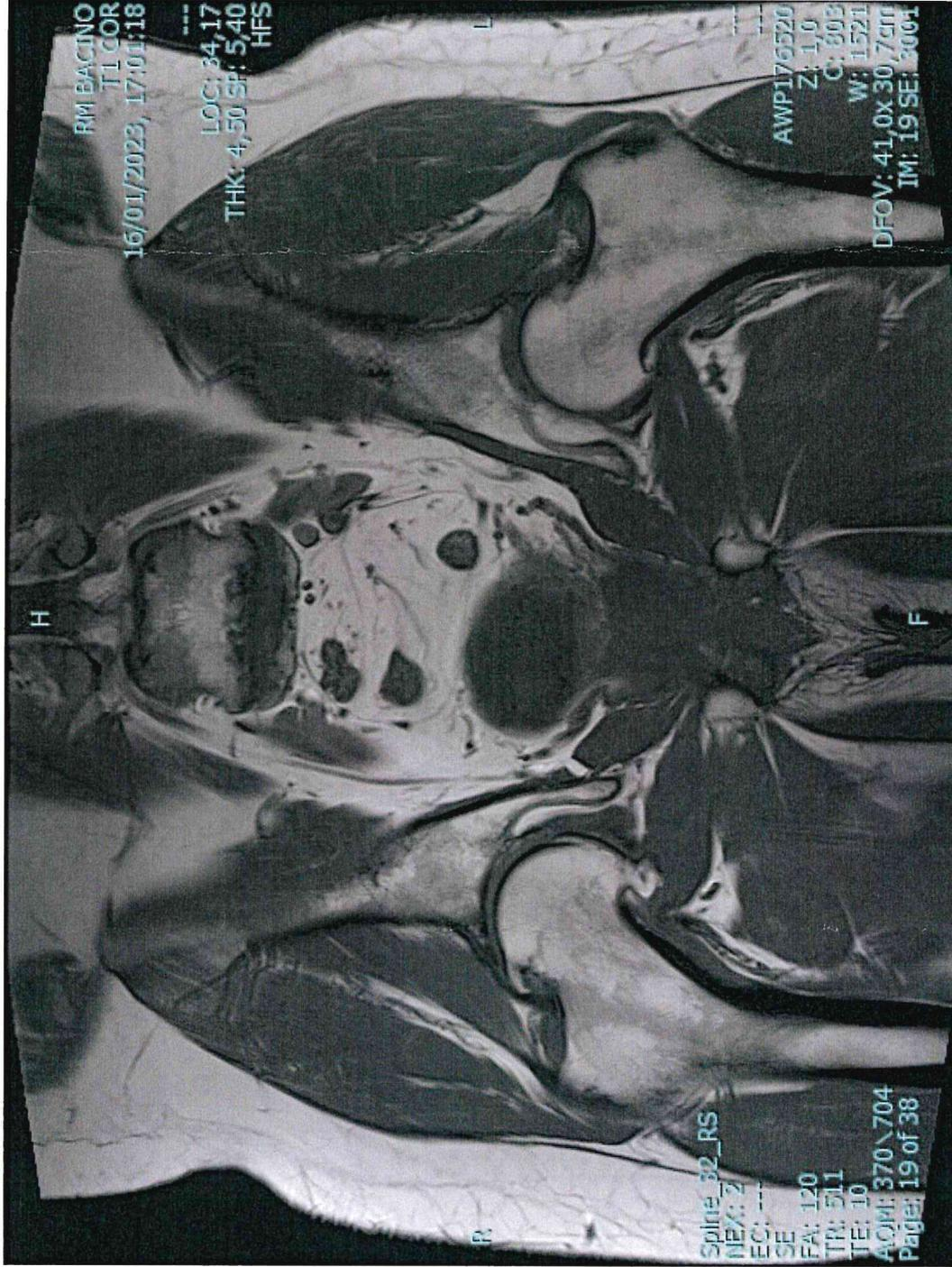

PROVA PRÁTICA 3



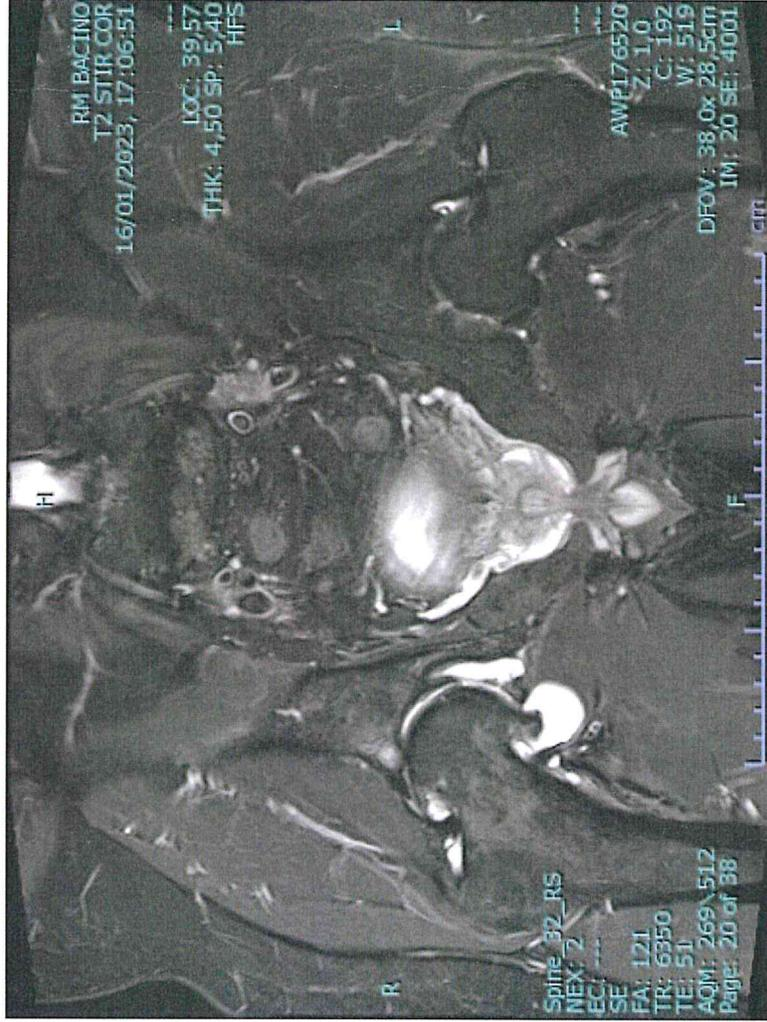

PROVA ORALE N. 1

Descrivi la fisiopatologia del grave Trauma cranio-encefalico e le eventuali complicanze, da cui potrebbero derivare importanti implicazioni prognostiche per il recupero funzionale.



NON ESTRATTA

Handwritten signature in blue ink, consisting of a vertical line and a curved line below it, followed by a scribbled mark.

Handwritten signature in black ink, consisting of two distinct scribbled marks.

PROVA ORALE N. 2

Descrivi tutti gli elementi che influenzano il bilancio della gravità del danno conseguente ad un grave trauma cranico e le implicazioni per la stesura del Progetto Riabilitativo



Handwritten signature in black ink.

Handwritten signature in blue ink.

ESTRATTA

Two handwritten signatures in black ink.

PROVA ORALE N. 3

Ri-acutizzazione di patologie croniche polmonari di interesse riabilitativo, diagnosi differenziale tra le più frequenti con approcci terapeutici e riabilitativi



NON ESTRATTA

per

F

SP CA