Prova pratica n.1

Estetha



1



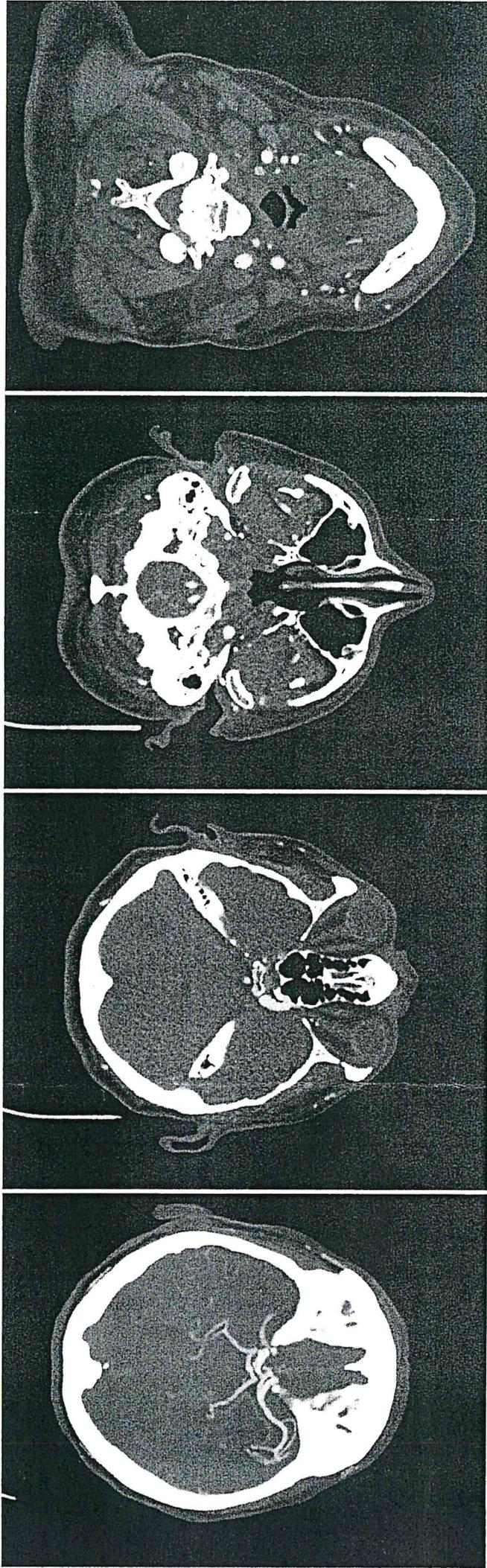

Paziente CE nato il 5.3.1953 – Accesso in PS il 5 gennaio per insorgenza acuta di emiplegia arto sup sin.
Effettua TC e angio-TC encefalo. Descrivere ipotesi diagnostiche, risultato dell'esame e possibilità terapeutiche

IST Santi Paolo e Carlo
Milano

Prova pratica n.2

2

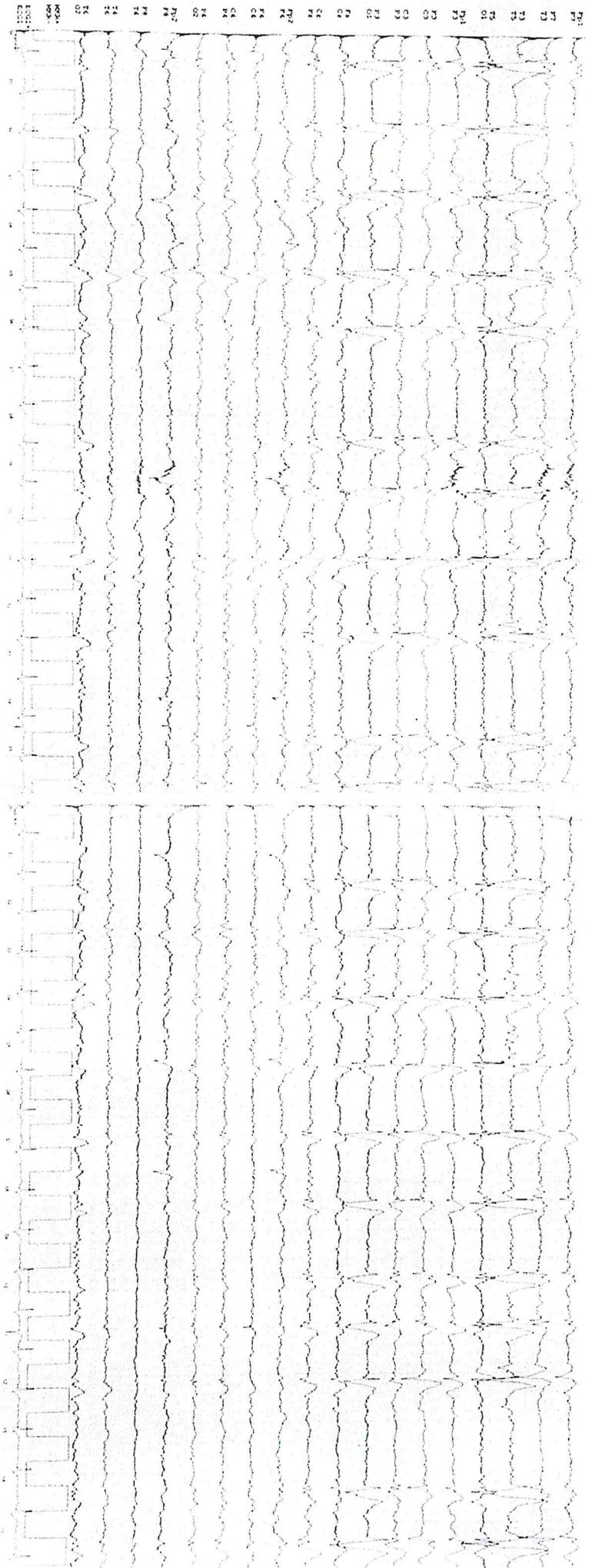

Descrizione di quanto evidenziato all'esame EEG

Non esiste



Prova pratica n.3



3



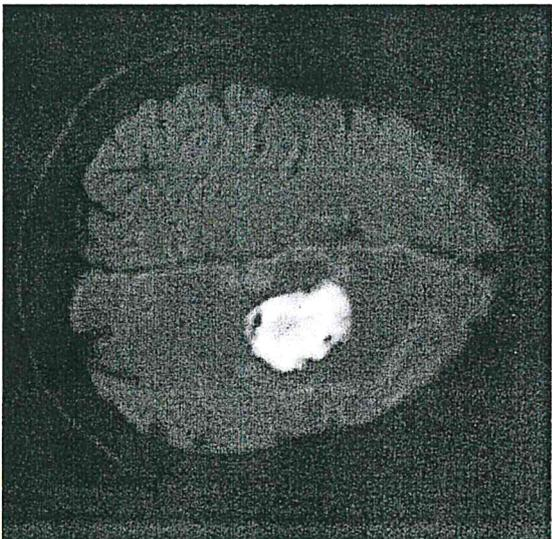

DWI b=1000



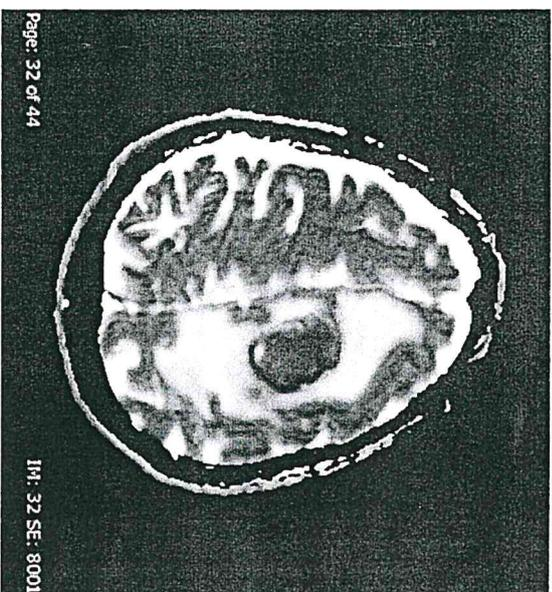

Mappa ADC

CM, nato il 11.8.1964.
La mattina del 4/4 comparsa di
difficoltà nell'eloquio ad andamento
fluttuante. Nel pomeriggio si reca in
PS e riscontro di sfumata emiparesi
dx. Ricovero e peggioramento nei
giorni successivi fino ad arrivare a
grave emiparesi dx l' 11/4.

Descrivere le immagini e le ipotesi
diagnostiche in base alla storia
clinica e alle immagini

Non è stato

