PROVA SCRITTA N. 1

La porpora trombotica trombocitopenica: diagnosi e trattamento



Per un esame

Alberti

PROVA SCRITTA N. 2

Le complicanze trombotiche in corso di infezione da COVID-19: patogenesi e terapia antitrombotica



Prova scritta
Allest

PROVA SCRITTA N. 3

Gli anticoagulanti diretti (DOAC) principali differenze rispetto ai farmaci anti-vitamina K e indicazioni all'uso degli antidoti oggi disponibili

Prova scritta n° 3 user inf-sito

RM

PROVA PRATICA N. 1

Paziente di anni 80, si presenta in Pronto Soccorso per anemia (Hb = 5.4 g/dL). Il campione ematico inviato per la richiesta di emotrasfusione presenta impossibilità alla determinazione del gruppo sanguigno per agglutinazione con gli antisieri anti-A, anti-B ed autoagglutinazione. Indicare le ipotesi diagnostiche e le metodiche da impiegare per la determinazione del gruppo ematico.

Abu s hoth

Abu Concha Ben

PROVA PRATICA N. 2

Paziente di anni 66 si presenta in Pronto Soccorso per lieve diatesi emorragica a livello cutaneo. Le indagini emocoagulative dimostrano allungamento dell'aPTT. Indicare le ipotesi diagnostiche e le indagini atte alla definizione della diagnosi e del relativo approccio terapeutico

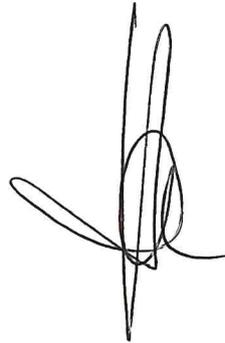

ESM

Maria Concetta

PROVA PRATICA N. 3

Paziente di anni 85 si presenta in Pronto Soccorso per diatesi emorragica a livello gastrointestinale (proctorragia). Le indagini emocoagulative dimostrano allungamento del PT. Indicare le ipotesi diagnostiche e le indagini atte alla definizione della diagnosi e del relativo approccio terapeutico



Non smette

Maria Teresa Per

PROVA ORALE N. 1

La coagulazione intravascolare disseminata: principali cause ed
approccio terapeutico



Handwritten signatures in black, blue, and black ink.

Estratta

Handwritten signature or mark.

PROVA ORALE N. 2

Paziente di anni 18 con trombocitopenia (PLT = 10.000). Ipotesi diagnostiche ed indicazioni all'apporto trasfusionale piastrinico



A handwritten signature in black ink is positioned to the left of a circular stamp. The stamp contains the text "ASST Santi Paolo e Carlo" around the perimeter and "Milano" in the center. Below the stamp, there is a signature in blue ink and a small handwritten mark to the right.

Non estratta ASD

Gli anticoagulanti diretti (DOAC): indicazioni al dosaggio dei livelli plasmatici del farmaco e principi metodologici delle relative metodiche impiegate



A handwritten signature in black ink is positioned to the left of a circular stamp. The stamp contains the text "ASST Santi Paolo e Carlo" around the perimeter and "Milano" in the center. Below the stamp, there is a handwritten signature in blue ink.

Non estratta



A handwritten signature in black ink.