

PROVA SCRITTA N. 1

**MODALITA' DI DEFINIZIONE DELLA FITNESS DEL PAZIENTE ANZIANO
ONCOEMATOLOGICO**



PROVA ESTRATTA

A. Mestolli

PROVA SCRITTA N. 2

SD. MIELOMONOCITICA CRONICA: DIAGNOSI, PROGNOSI E TERAPIA

NON ESTRATTA

Industriale

PROVA SCRITTA N. 3

APPROCCIO DIAGNOSTICO E TERAPEUTICO DELLA PIASTRINOPENIA AUTOIMMUNE

NON ESTRATTA

Andreas Felder

PROVA PRATICA N. 1

DISCUTERE LE IPOTESI DIAGNOSTICHE RELATIVE AL CASO DI UN PAZIENTE DI 64 ANNI CON RECENTE RISCONTRO DI LINFOCITOSI (LINFOCITI 17500/MCL), MODESTA ANEMIA (HB 10.3, MCV 93) E CHE PRESENTA IL SEGUENTE IMMUNOFENOTIPO CD19+, CD20+, CD22+, CD10-, CD5-, CD25-, CD103-, CD23+, CD43+/-, BCL2+, CYD1-.

PROVA NON

ESISTENTE



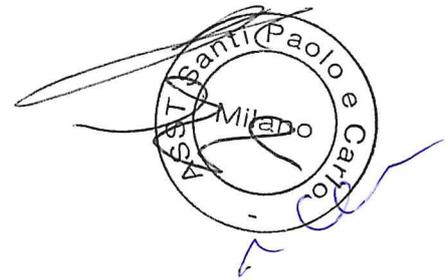

PROVA PRATICA N.2

PAZIENTE DI 72 ANNI, CON PREGRESSO INFARTO MIOCARDICO CON FUNZIONE CARDIACA CONSERVATA, DIABETE DI II TIPO E BPCO CON DLCO DEL 48% CON RECENTE DIAGNOSI DI LEUCEMIA MIELOIDE ACUTA CON MONOSOMIA DEL CR 7, NPM1 MUTATA. DESCRIVERE L'APPROCCIO TERAPEUTICO ED I RISULTATI ATTESI.

PROVA NON
BASTATA



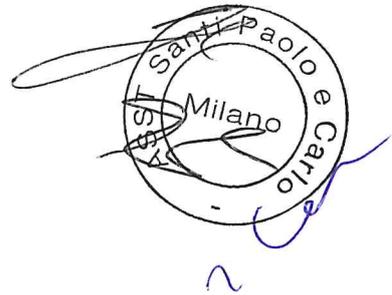

PROVA PRATICA N 3

DONNA DI 35 ANNI, 5° MESE DI GRAVIDANZA, CON NOTA SD. MIELOPROLIFERATIVA CRONICA AD IMPRONTA TROMBOCITEMICA JAK2 POSITIVO, PER CUI ASSUME SOLO ASA. L'EMOCROMO MOSTRA: GB 7500, HB 12.1, HCT43%, PLT 325000. DESCRIVERE LA GESTIONE DELLA MALATTIA E LE MODALITA' DI PREVENZIONE DEL RISCHIO TROMBOTICO ED EMORRAGICO.



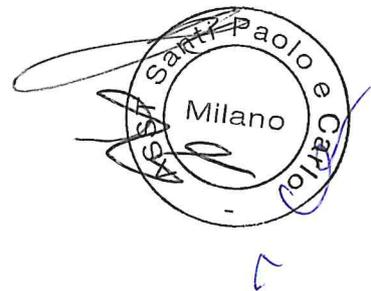

PROVA

ESUBATA

2

PROVA ORALE N. 1

LA VACCINAZIONE PER SARS-COV2 NEL PAZIENTE CON PIASTRINOPENIA
AUTOIMMUNE SECONDO LE RACCOMANDAZIONI SIE

PROVA NON ESTRATTA

Andreastoldi



PROVA ORALE N. 2

LA GESTIONE DEL PAZIENTE PIASTRINOPENICO CANDIDATO AD INTERVENTO
CHIRURGICO



PROVA ESTRATTA

Andreoli

PROVA ORALE N. 3

IL TRATTAMENTO DEL PAZIENTE ANZIANO AFFETTO DA MIELOMA MULTIPLO E RESISTENTE A LENALIDOMIDE.

PROVA NON ESTRATTA



Antonio Boldi